

ツルガ薬局での症例

●60代の男性

2011年8月

右足のかかとに小さい傷ができて化膿してしまい、病院へ半年かかるも治らず、ツルガ薬局に来店。病院で出されていたお薬を確認した後、化膿炎症止めの塗り薬と、不規則な食生活で血液が汚れていたため血液浄化の「サンクロン」を飲んでもらい、1~2ヶ月で治る。

10月 右足は治ったが、今度は左足のかかとも同じように小さい傷ができた、と来店。見ると化膿しているので、とりあえず化膿止めの塗り薬で治療。傷の上のふくらはぎの辺りがズキンと痛んで寝るのもつらい→筋肉の栄養剤と鎮痛剤で対処。

11月 塗り薬を中心に治療してきたが、傷口が治ってこないばかりか、日に日に悪くなって傷口が大きくなってきた。塗り薬の表面的な手当てだけでは治らない。本人は病院には行きたくないと言う。体の中から根本的に治していけるような状態作りが大切と、漢方薬を始める。カリウムが少し高く、甘いものが多く、水分もよくとり、目や下半身に弱りが出ているので、それに合う漢方薬を処方。

1週間~10日間ごとに来店してもらい、傷口と痛みの程度・体調を聞いて、漢方薬を加減・変更。

11月28日（写真あり→）

傷口は大きくなって肉がえぐれてきた。→腱や骨も見えるくらいひどい状態だったので再度病院にも受診するように勧めるも、病院へは半年通って全く治らず頼りない、漢方薬を飲んで自分で治したいとの強い気持ち有り。

患部は見た目はひどいが、本人は痛くないと言う。お風呂も入れるし、傷口を触るのも苦ではないとのこと。それよりも、傷口の上のふくらはぎの痛みで寝てられないのをどうにかして欲しいと希望。

患部の経過と色々な漢方薬を飲んでの反応から、皮膚や肉の元となる血が弱っていることが原因と考え、血を温め元気に力をつける漢方薬に変更。

これだけの状態ですが
キレイに治りました!



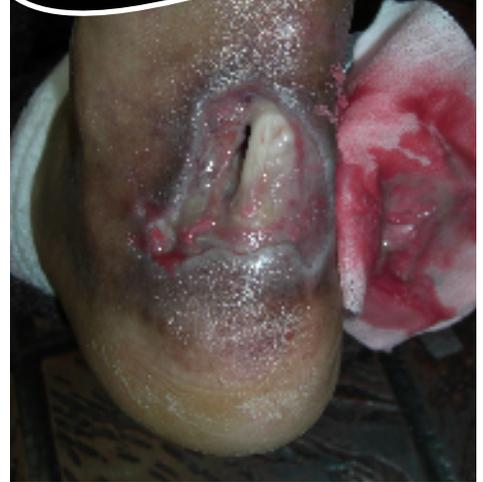

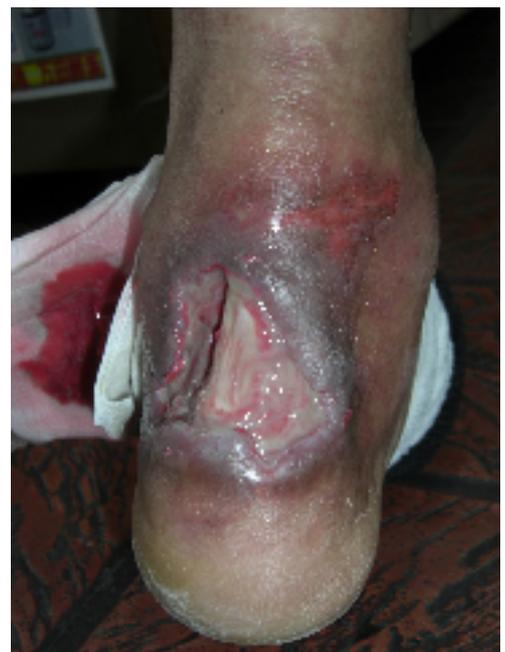

2011年12月 左足のかかと
肉がえぐれて腱や骨が見えています

12月14日

痛み全く無くなった。

今までの夜も寝ていられないようなつらい痛みが、この間からの漢方薬でようやく無くなって、夜もぐっすり眠れるようになったと大変喜ばれる。

引き続き同じ血を元気にする漢方薬を1ヶ月分処方。

2011年12月28日

12月28日 (写真あり→)

痛みは全く無いが、「傷口が大きくなっているような気がする」と来店。

今飲んでいる漢方薬は肉の元になる血液を温め元気にしていく漢方薬だが、左足のかかとの患部までその漢方薬が届いていない、つまり気と血が患部に充分巡っていないので、今飲んでいる漢方薬に追加して「血気を巡らす漢方薬」を食前に追加して飲んでもらうように指示。



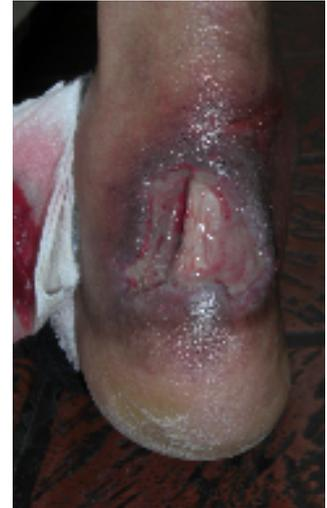

2012年1月5日 (写真あり→)

「3日程前から急に良くなってきたように感じる(服用5日目)」とうれしい報告。

患部を見せてもらうと、浸出液が盛んに分泌され、活発に肉が再生されてきているのが分かった。



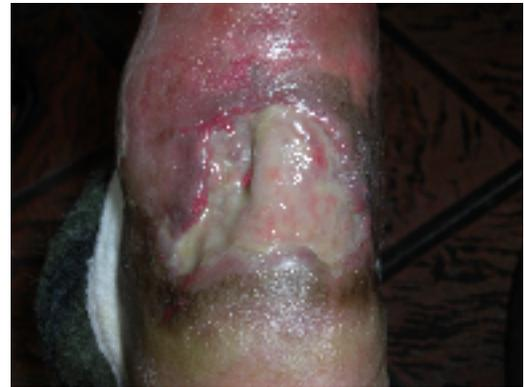

2012年1月5日 3日程前から急に良くなってきたように感じる(服用5日目)



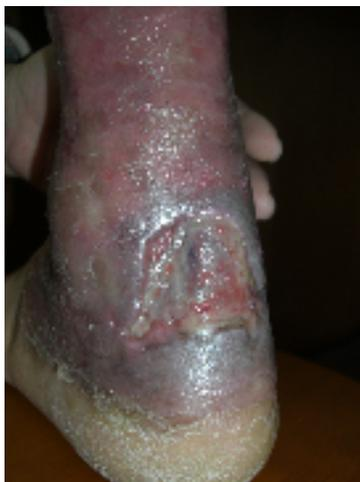

1月13日~2月29日

調子が良い。患部はどんどん治ってきているのが分かる。同じ漢方薬を処方。

2012年1月28日(左の写真) 中心部も肉が盛ってきているのと同時に周囲も下側から肉が盛ってきているのが分かる。

2012年2月29日 もうほぼ治りかけ、この日最後の漢方14日分処方。

2012年5月19日 (右の写真)

久しぶりにご来店。患部はと言うと…、完治していました。よかったですね(´▽`)/

漢方専門相談はツルガ薬局の

漢方専門相談スタッフまでお気軽にどうぞ♪

漢方専門相談のご予約は

本店:0770-22-0206 市野々店:0770-25-0708

